# NEUROFIBROMA PLEXIFORME

María Emilia Bassi

[memibassi@gmail.com](mailto:memibassi@gmail.com)

Mendoza, Argentina

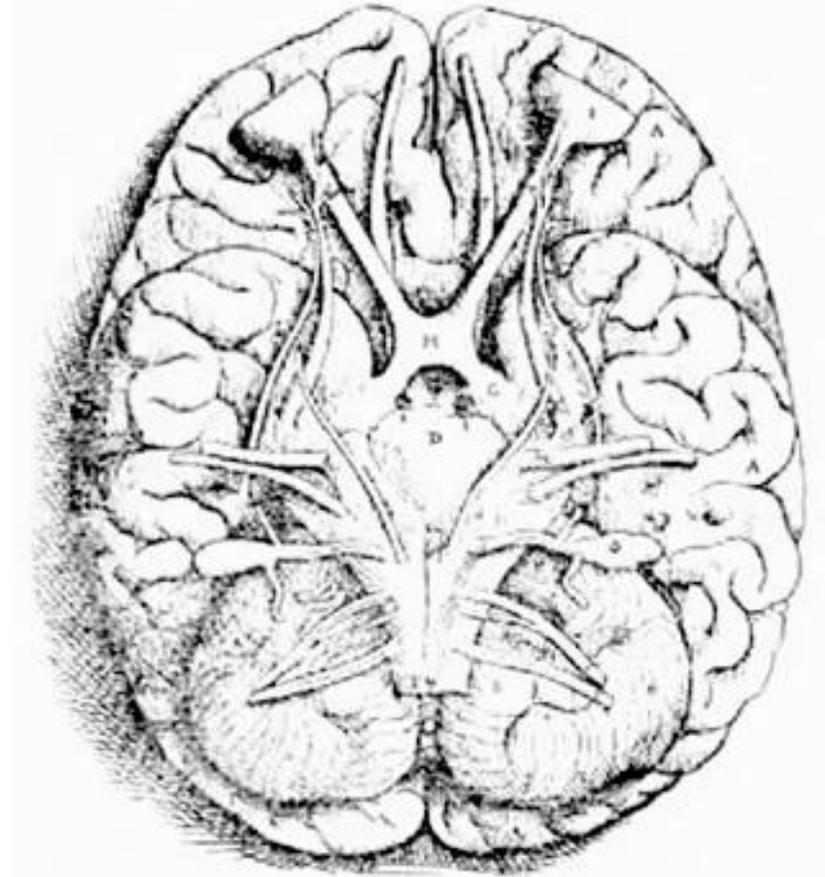

# PRESENTACION DEL CASO

Paciente de sexo masculino de 28 años de edad, con antecedentes de neurofibromatosis tipo 1, diagnosticado hace 8 años, consulta a la guardia por presenta cefaleas intensas de larga data.



Se decide realizar RMN de cerebro con contraste para valoración de los síntomas.



# HALLAZGOS IMAGENOLÓGICOS



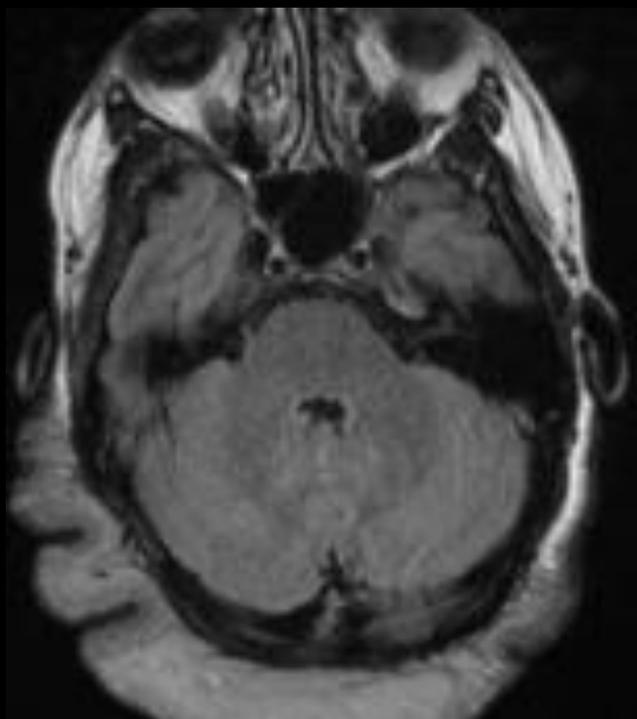

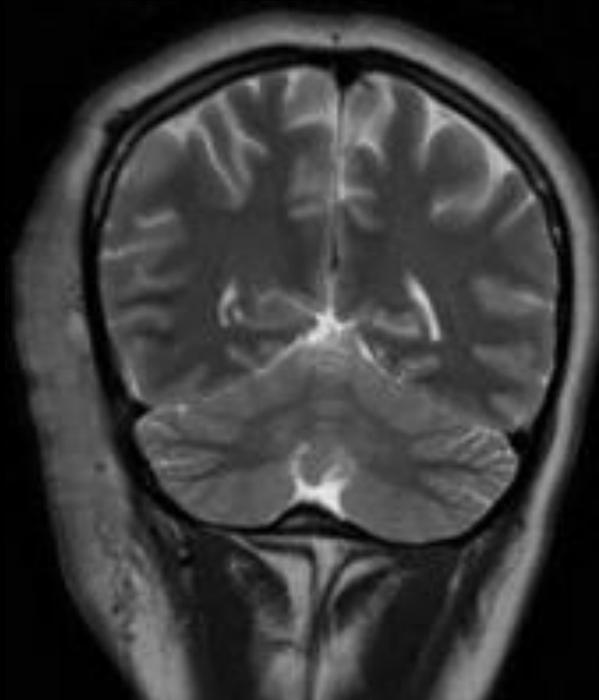

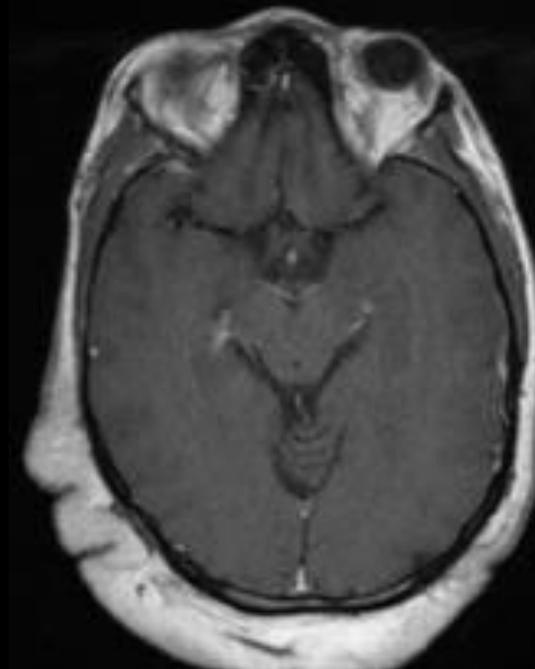

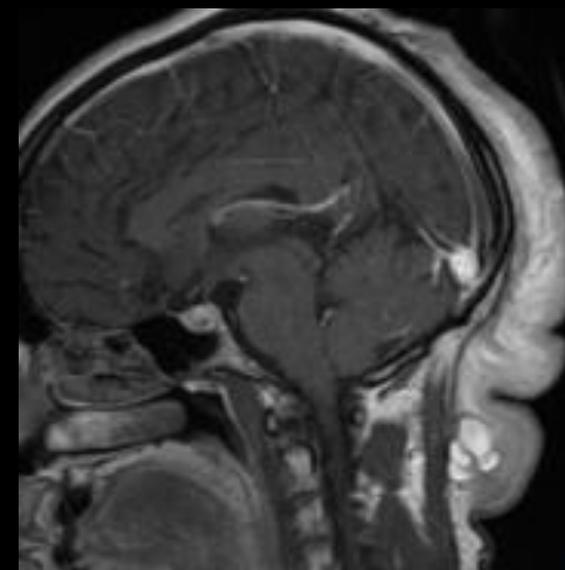

# DISCUSION DEL CASO

El neurofibroma plexiforme es una variante poco común del neurofibroma , un tumor benigno de los nervios periféricos, surge de una proliferación de todos los elementos neurales.

Son patognomónicos de la neurofibromatosis tipo 1.

Tienen un riesgo significativo de una eventual transformación maligna.

Clínicamente se presenta como una masa subcutánea que se siente como una "bolsa de gusanos". Los síntomas pueden estar relacionados con el efecto de masa local.



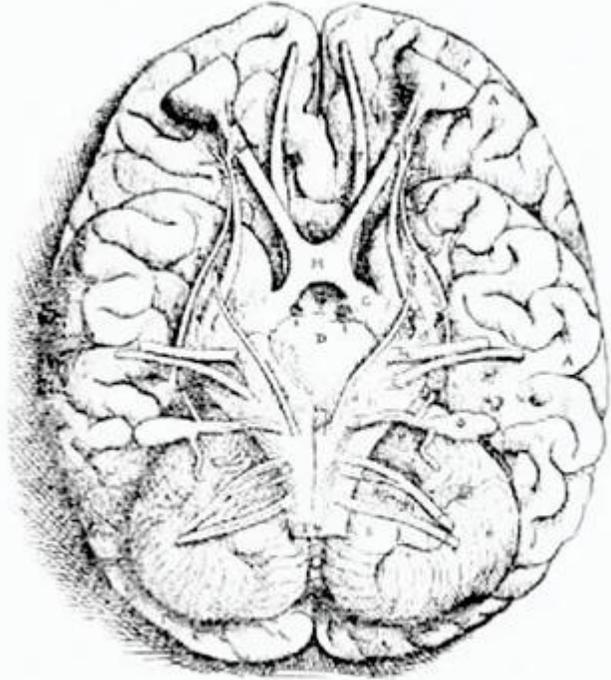

# CONCLUSION

Ya que la neurofibromatosis tipo 1 es el síndrome neurocutáneo más común, es preciso conocer y familiarizarse con las manifestaciones radiológicas típicas, así como con su significado clínico y la evolución esperada, para un correcto manejo de los pacientes.