



QUISTE DE DUPLICACIÓN ENTÉRICA EN ADULTO CON EPIGASTRALGIA CRÓNICA

AGUILAR, Manuela; SAN MARTIN, Ana Sofía; WEIBCHEN, Romina.
Hospital San Roque de Gonnet, La plata, Buenos Aires, Argentina.

Las autoras no presentan conflicto de interés.
manu.aguilar9204@gmail.com

Presentación de caso:

- Paciente de 21 años que interconsulta en el hospital por epigastralgia de 2 años de evolución, con irradiación a hipocondrio derecho.
- Laboratorio sin particularidades.
- US de hace 2 años con quiste simple, interpretado de origen hepático.
- Se avanza mediante TC de abdomen y pelvis con doble contraste inconclusa por lo que se avanza en su estudio mediante RMN de abdomen y pelvis con doble contraste.

Hallazgos imagenológicos:



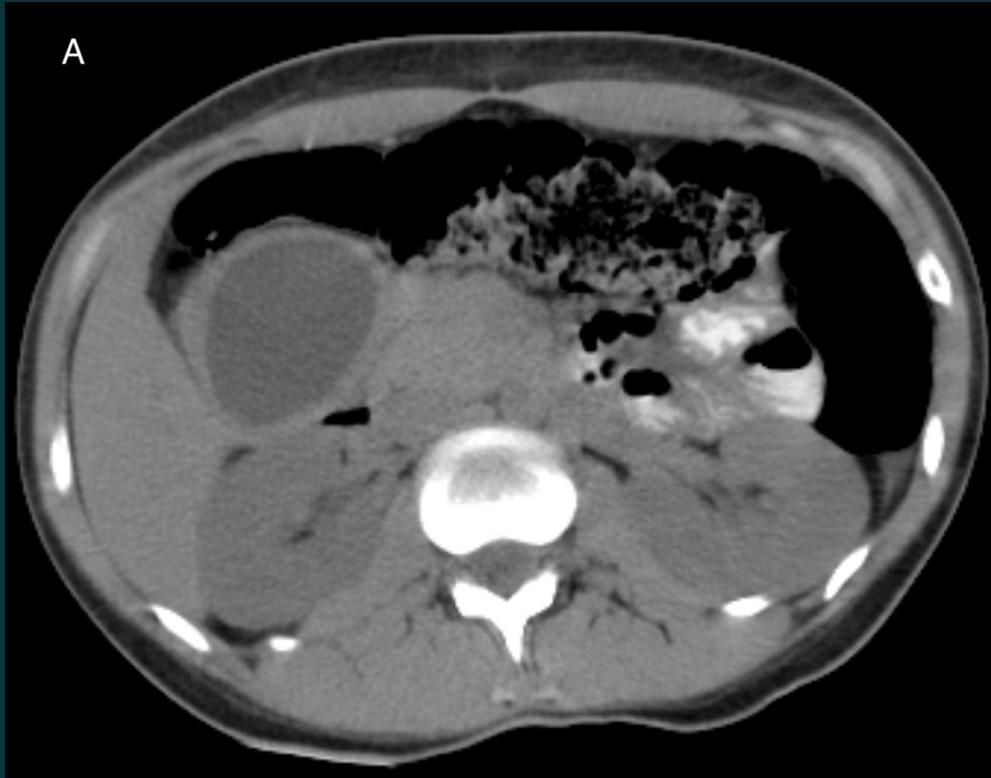

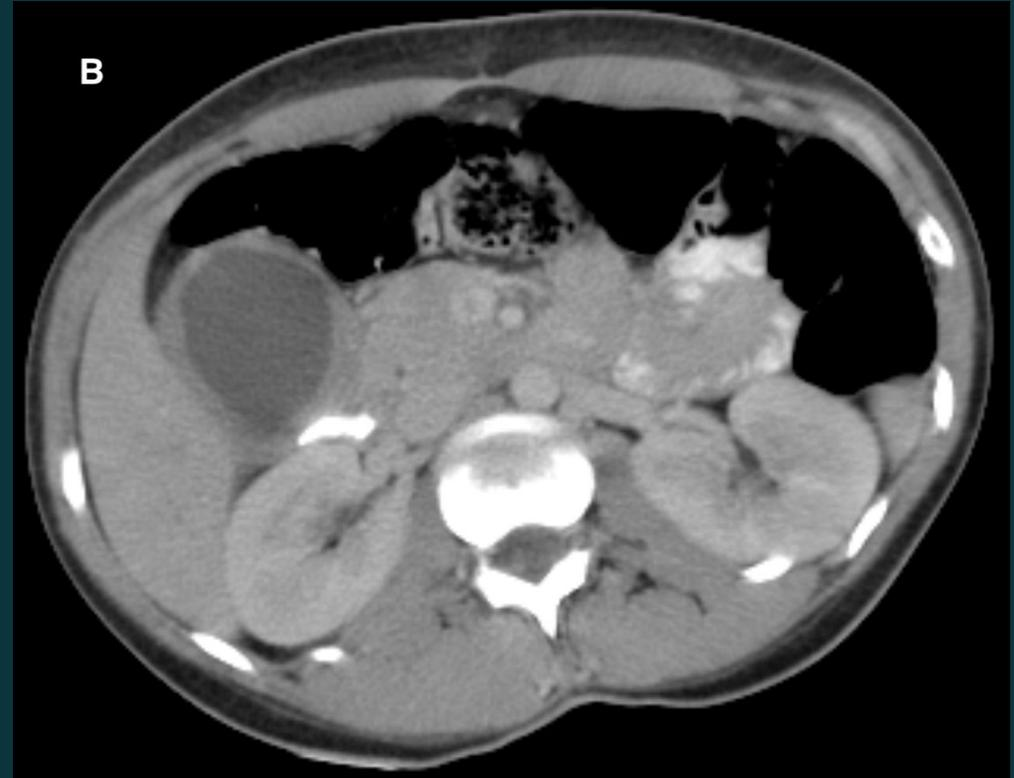

TC con doble contraste: Imagen de densidad líquida homogénea, de paredes definidas que contacta el reborde hepático y la segunda porción duodenal (A). Presenta realce parietal (B).

RM con doble contraste: imagen hiperintensa en secuencia T2, de paredes definidas, dependiendo de la primera porción duodenal (A) cuyas paredes realzan con el contraste endovenoso (B). No presenta restricción en DWI (C).



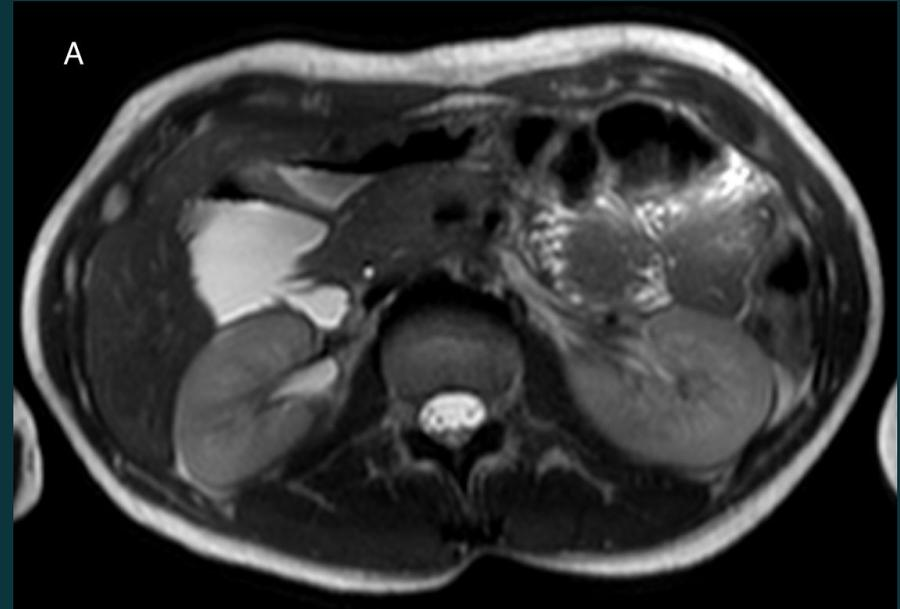

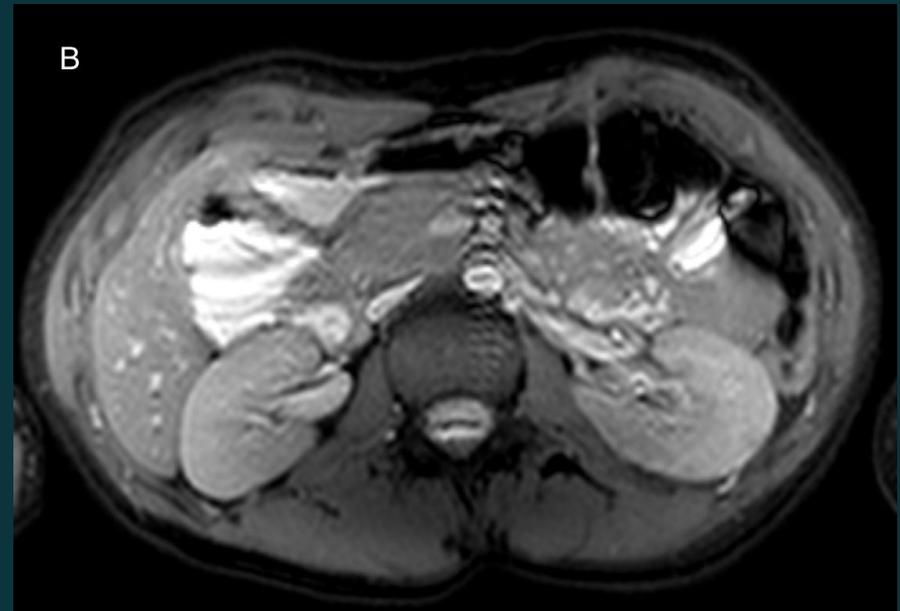

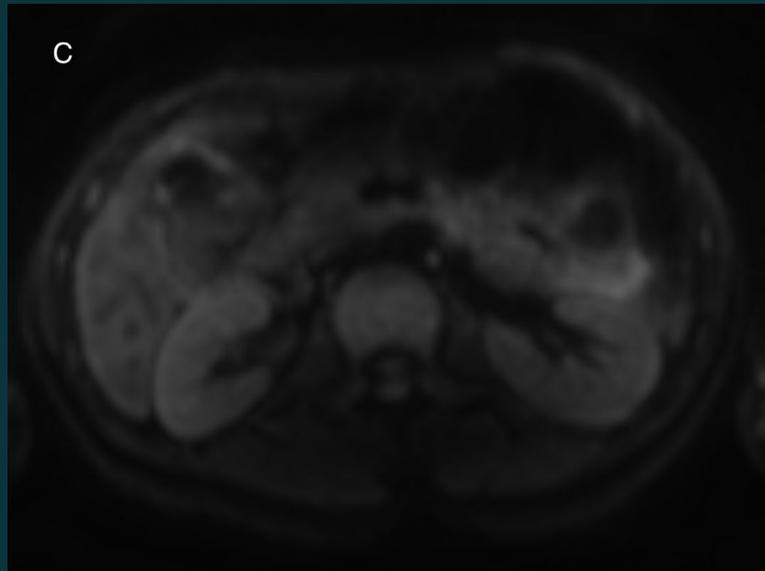

Discusión:

Los quistes de duplicación entérica son anomalías congénitas con una incidencia menor al 1% en niños. El lugar de mayor frecuencia es en relación al ileon y suelen ser asintomáticos. Se clasifican de acuerdo a su relación con la pared intestinal, el mesenterio y su irrigación. En las imágenes se visualizan como lesiones de paredes bien definidas, de contenido líquido, con realce de su pared y sin restricción en secuencias de difusión en resonancia magnética.

Conclusión:

Los quistes de duplicación entérica son anomalías congénitas poco frecuentes, que suelen verse en niños. Frente a la aparición de una imagen de estas características, única, en pacientes adolescentes o adultos jóvenes no desestimar este posible diferencial en especial con cuadros clínicos de larga data.

Bibliografía:

- Letelier A., Barria C., Beltrán M., Moreno C.; *Duplicación intestinal: Diagnóstico y tratamiento de una condición inusual*; Rev. Chilena de Cirugía. Vol 61- pág. 171-175; Abril 2009.
- Sangüesa Nebot C., Carazo Palacios E., Picó Aliaga S.; *QUISTES DE DUPLICACIÓN ENTÉRICOS: presentación, diagnóstico y manejo*; Hospital universitari i politècnic La Fe. Valencia, Mayo 2018.