



Signo del gorro de nieve

Hospital Italiano de Córdoba

Residentes: Molón Nancy, Carabajal M. Elena, Jiménez Elar, Sáez M. Florencia, Giordano M. Eugenia, Herrera Cecilia, Cura Betiana, Cáceres Carina, Puente Oscar, Ceballos Joaquín.

Hallazgo radiológico típico de la osteonecrosis en la epífisis del húmero y se debe a la apariencia radiodensa de la cabeza humeral con colapso y fragmentación del hueso de la superficie articular en esta localización.



Signo del gorro de nieve



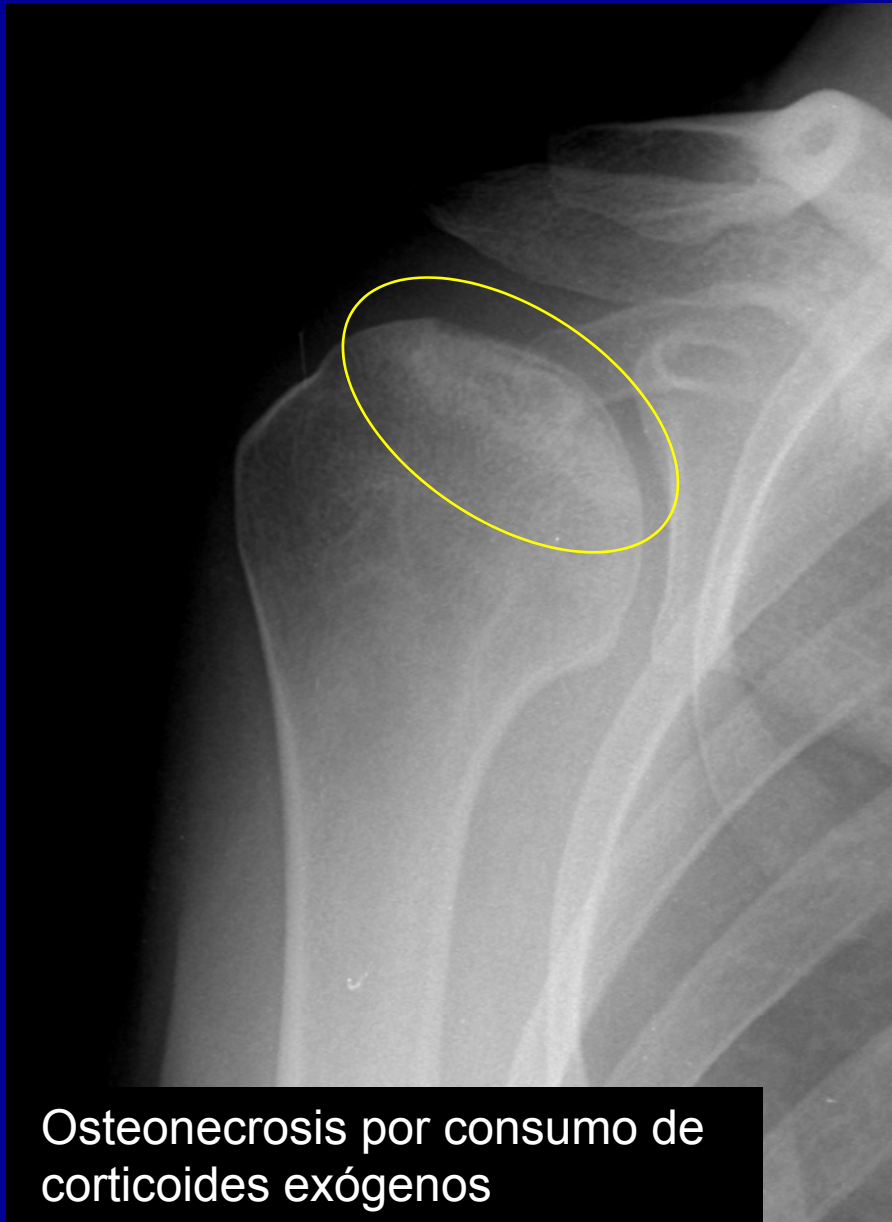

Apariencia radiodensa de la cabeza humeral (círculo amarillo) que simula un gorro de nieve.

Osteonecrosis por consumo de corticoides exógenos



Signo del gorro de nieve

Signo del gorro de nieve es típico de la osteonecrosis.

Puede asociarse a diversos trastornos como traumatismos, hipercortisolismo, alcoholismo, pancreatitis condiciones disbáricas o sin ninguna enfermedad reconocible.

Resnick Huesos y Articulaciones en Imágenes 2ª Edición en español
1998. Capitulo 71 Donald Resnick, Donald E. Sweet John E Madewell.