

Signo de la Silla de Montar

- Descripción: consiste en la visualización de una lesión elevada semicircunferencial en el colon por enema con doble contraste.

Hospital Privado de Comunidad. Mar del Plata.

Dr. Turchetti Andrés M. , Dr. Magliano Agustín H., Dr Mauro Lucca, Dr. Racelis Iván. Dr Nieto Arias Nicolás

Signo de la Silla de Montar

Ambos bordes delineados con bario de la lesion semianular.



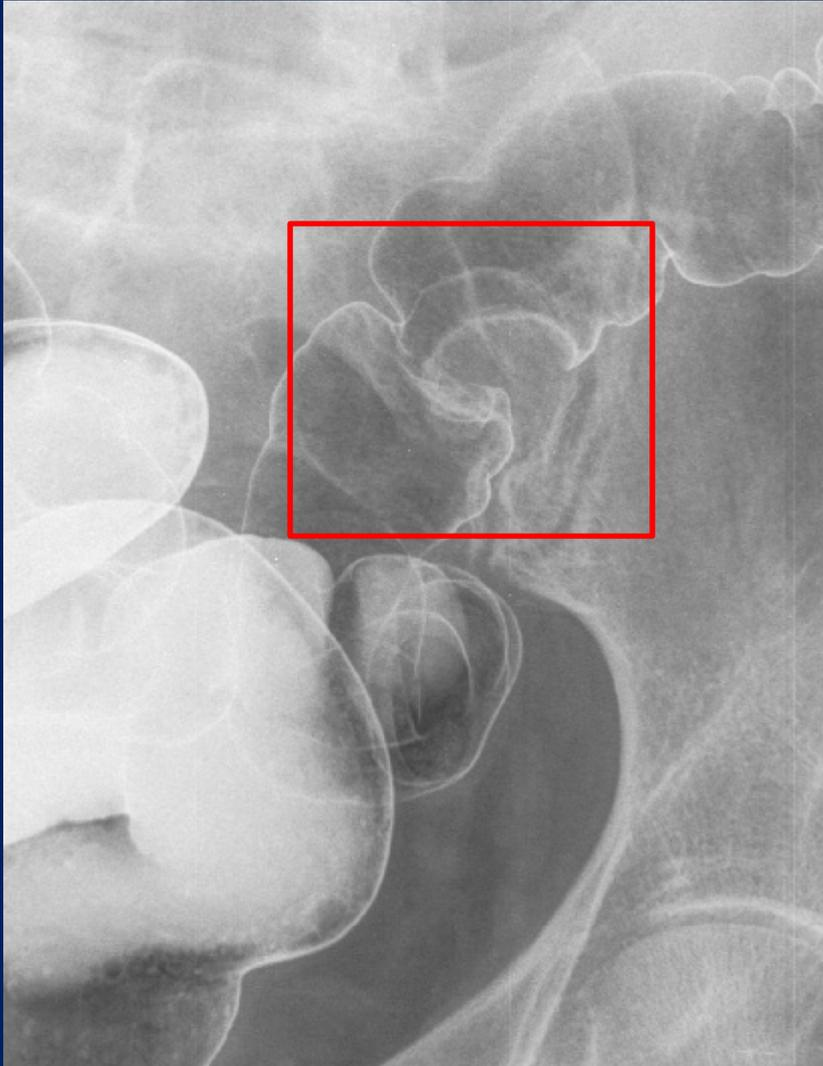

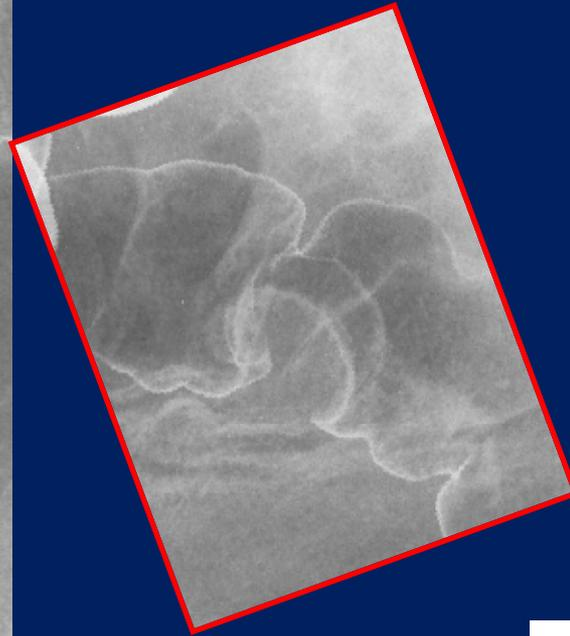

Lesión en Silla de Montar

- Son lesiones elevadas que constituyen una transición entre un pólipo y una lesión anular.
- Estas comprometen de un tercio a la mitad de la circunferencia colónica.
- El CxE con doble contraste en proyección de perfil pone en evidencia dos líneas convexas revestidas con bario que representan los márgenes de la lesión.
- Por esta forma característica el tumor puede ser descrito como lesión en silla de montar.

- Bibliografía:
- Diagnosis of Colorectal Neoplasms at Double-Contrast Barium Enema Examination. Radiology 2000; 216:11–18.