



Concurso para Residentes Signos radiológicos



“Signo del doble ligamento cruzado anterior” : se refiere a la visualización de la plica infrapatelar , que cursa anterior y paralela al LCA.

Dr. Martin Altube
Dra. M. Rosina Iglesia
Dra. Julieta Civetta

Hospital Provincial del Centenario – Rosario, Santa fe



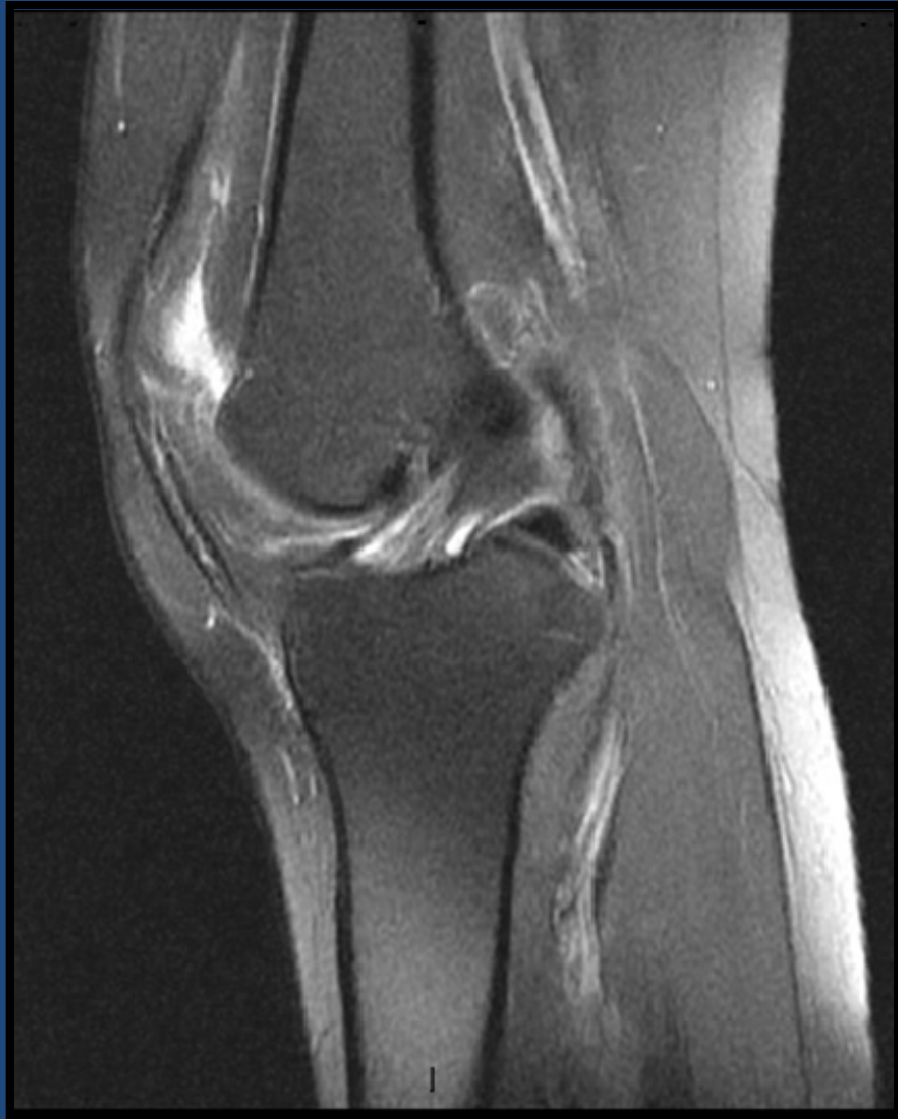

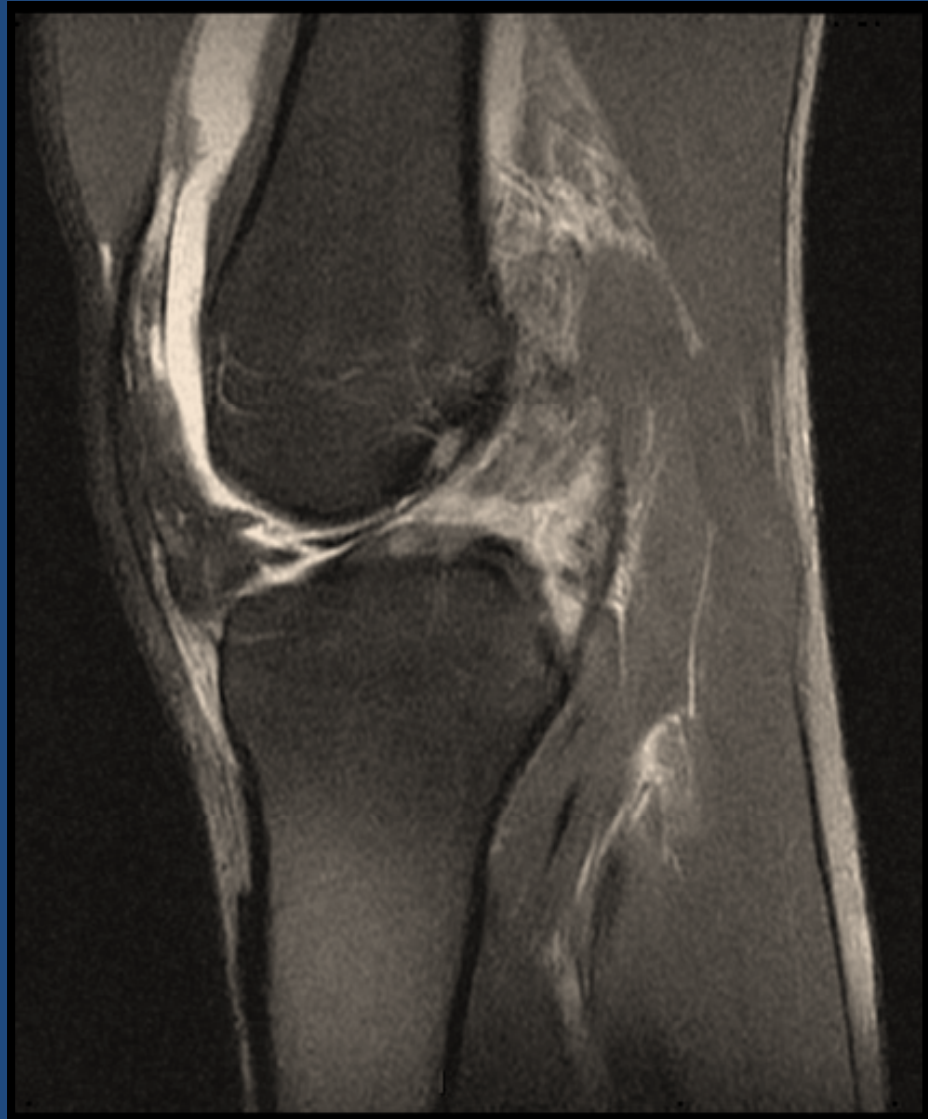

Plica Infrapatelar: Vestigio de la membrana que separa los compartimentos medial y lateral de la rodilla en la etapa embrionaria. Se extiende en sentido descendente desde el intercondilo, ensanchándose, en su segmento distal. Cursa paralelamente al LCA, el cual se encuentra por detrás de esta, de idéntica dirección. Esto es conocido como signo del "doble ligamento cruzado anterior". Debido a esta relación anatómica puede ser fácilmente confundida con el LCA llevando a errores diagnósticos en pacientes con ruptura completa del mismo.

Bibliografía:

Diagnosis of bone and joint disorders. Resnick. 3ª ed. vol. 5.