

# SIGNOS RADIOLOGICOS RELACIONADOS CON EL MUNDO ANIMAL

CATEGORIA: MUSCULOESQUELETICO

## **Vertebra en Alas de Mariposa**

- Falta de fusión de los cuerpos vertebrales secundario a la persistencia de tejido notocordal.
- Puede asociarse a Espina Bífida y/o Meningocele.
- Ensanchamiento del cuerpo vertebral con la configuración en alas de mariposa

Diana Leguizamón, Ma. Celeste Pellegrini  
Residentes de 2º año de Diagnóstico por Imágenes  
Hospital de Trauma y Emergencias Dr. Federico Abete  
Malvinas Argentinas  
2012

# Vertebra en Alas de Mariposa



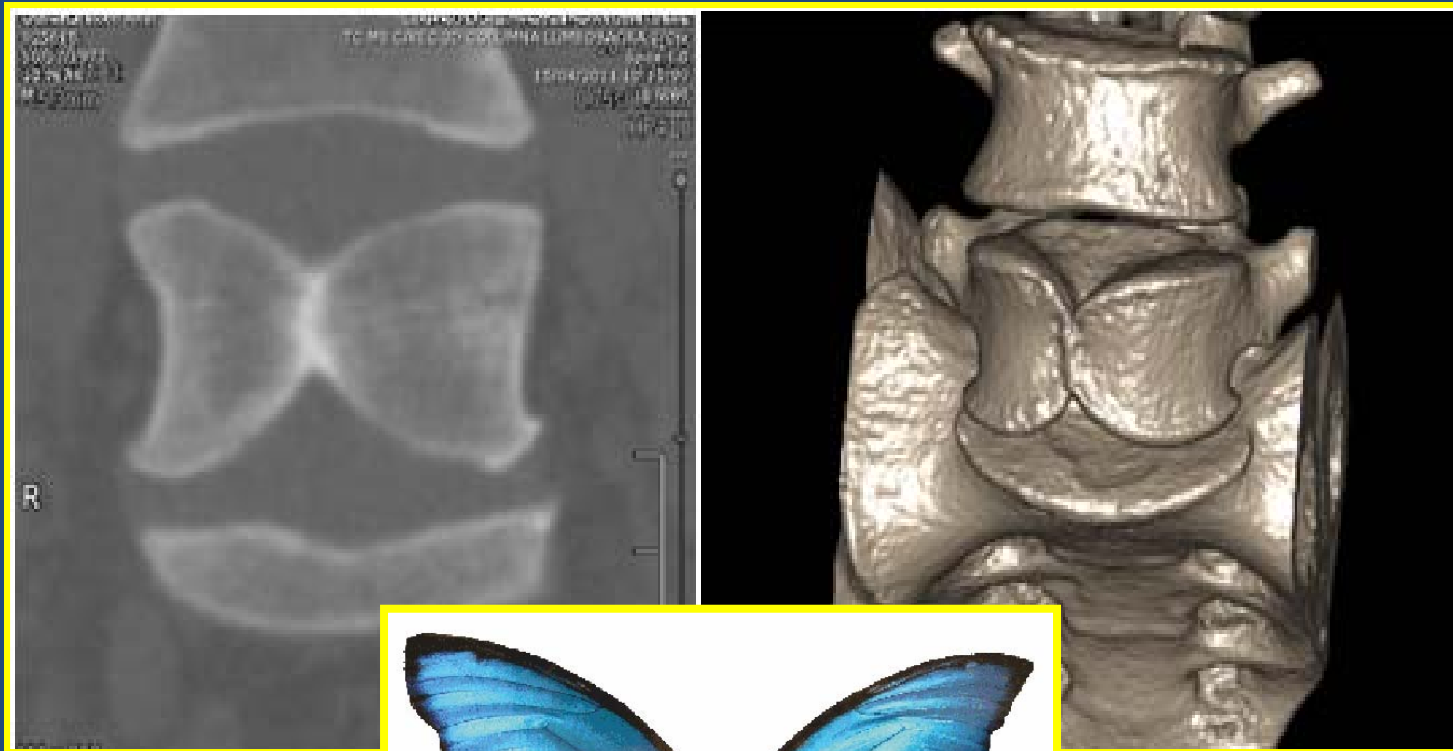

# BIBLIOGRAFIA

- R Kumar, F C Guinto, Jr, J E Madewell, L E Swischuk, and R David The vertebral body: radiographic configurations in various congenital and acquired disorders. Radiographics May 1988 8:3 455-485.
- J Anat. 1986 Dec;149:157-69. The early origin of vertebral anomalies, as illustrated by a 'butterfly vertebra. Müller F , O'Rahilly R, Benson DR.