SIGNOS RADIOLOGICOS RELACIONADOS CON EL MUNDO ANIMAL

CATEGORIA: PEDIATRIA

Signo de las alas de murciélago "Bat wing sign" Se describe en la agenesia del cuerpo calloso y consiste en la disposición cóncava de los bordes mediales de los ventrículos laterales, asociado a un tercer ventrículo dilatado y con una extensión dorsal anormal.

Diana Leguizamón, Ma. Celeste Pellegrini Residentes de 2º año de Diagnóstico por Imágenes Hospital de Trauma y Emergencias Dr. Federico Abete Malvinas Argentinas 2012

SIGNO DE LAS ALAS DE MURCIELAGO





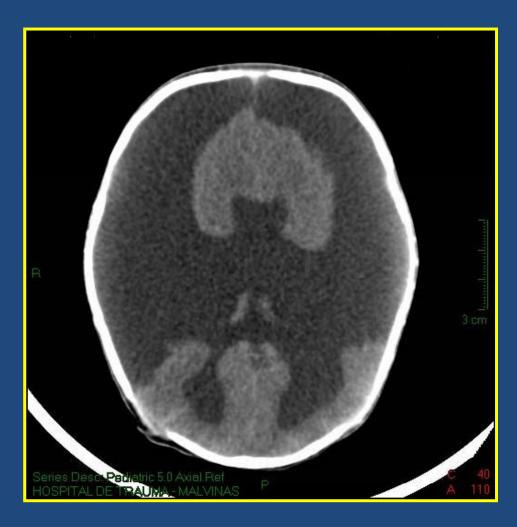

BIBLIOGRAFIA

• J Comput Tomogr. 1982 Dec;6(3):225-30. Computed tomographic evaluation of corpus callosum agenesis and associated malformations. Larsen PD, Osborn AG.

No To Shinkei. 1985 Dec; 37(12):1203-10. [Magnetic resonance imaging in agenesis of the corpus callosum]. Kawamura M, Yagishita T, Kojima S, Hirayama K, Soma Y, Arimizu N