

SIGNOS RADIOLOGICOS RELACIONADOS CON EL MUNDO ANIMAL

CATEGORIA: MAMA

CALCIFICACIONES EN CASCARA DE HUEVO:

Depósitos cálcicos distribuidos en forma circular con un centro radio lúcido. Representa la calcificación de la pared de quistes simples, quistes grasos o necrosis lipídica.

Diana Leguizamón, Ma. Celeste Pellegrini
Residentes de 2º año de Diagnóstico por Imágenes
Hospital de Trauma y Emergencias Dr. Federico Abete
Malvinas Argentinas
2012

CALCIFICACIONES EN CASCARA DE HUEVO:



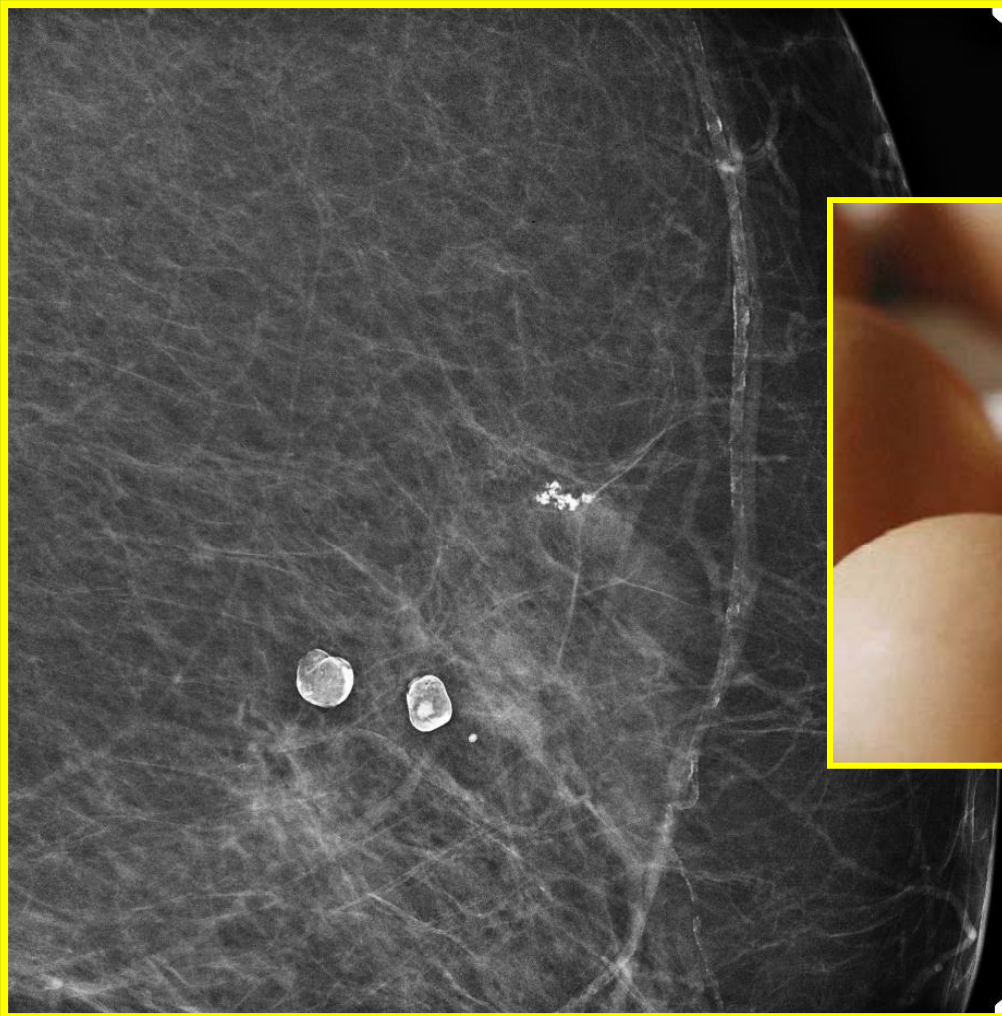

BIBLIOGRAFIA

- Diagnostic mammography. Jackson VP - *Radiol Clin North Am* - 01-SEP-2004; 42(5): 853-70, vi.
- Breast imaging reporting and data system (BI-RADS). Liberman L - *Radiol Clin North Am* - 01-MAY-2002; 40(3): 409-30, v.
- Evaluation of breast microcalcifications. Monsees BS - *Radiol Clin North Am* - 01-NOV-1995; 33(6): 1109-21.
- Feig SA. Mammographic evaluation of calcifications. In: Kopans DB, Mendelson EB, eds. *Syllabus: A Categorical Course in Breast Imaging*. Oak Brook: Radiological Society of North America Publications, 1995: 93-105.