

# Signo del grano de café

Cámara, Juan Pablo; Salvatierra, Walter; Sanz, Ramón; Gorostidi, Aldana; Ramos, Claudia; Canavosio, Nicolás  
Hospital San Roque. Córdoba.

Los hallazgos radiológicos en una radiografía directa de abdomen para el diagnóstico de vólvulo sigmoideo incluyen, un gran cantidad de aire en el asa intestinal, que representa al colon sigmoide proveniente de la pelvis y que se extiende cranealmente más allá del nivel del colon transverso, la aposición de las paredes mediales forma la hendidura del grano de café, mientras que las paredes laterales del intestino dilatado forman las paredes externas de la imagen que asemeja un haba.

# Signo del grano de café



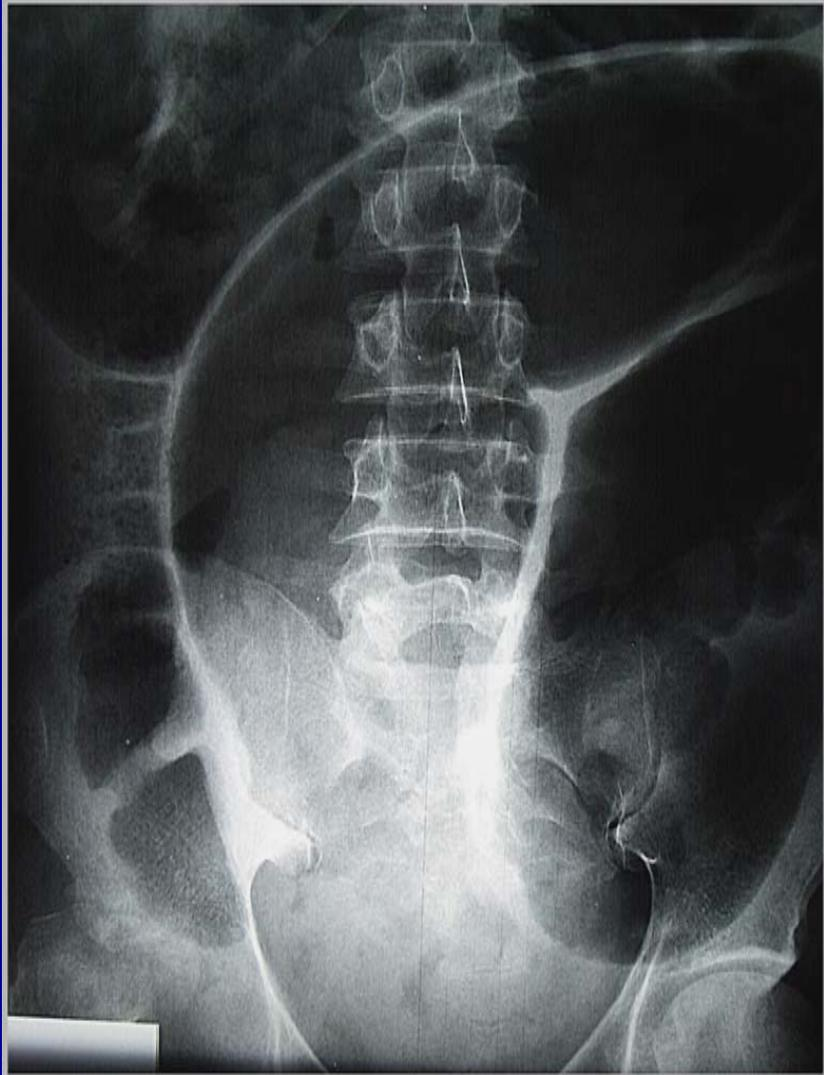

# Signo del grano de café

- El vólvulo requiere descompresión inmediata y representa una obstrucción cerrada que pueda dar lugar a isquemia, al infarto o a la perforación del colon.
- El gas en el recto, está a menudo presente en la seudobstrucción pero no en vólvulo.
- La colocación de una sonda rectal permite la descompresión y suele ser satisfactoria en hasta 90% de los pacientes.
  
- Bibliografía: El signo de grano de café. Dra. María Matilde Buzzi Rev. Argent. Radiol. 2005; 69: XX