

SIGNOS RADIOLOGICOS RELACIONADOS CON EL MUNDO ANIMAL

CATEGORIA: TÓRAX

PULMON EN PANAL DE ABEJAS

- Espacios aéreos quísticos con paredes fibrosas definidas que resultan de la destrucción alveolar y la pérdida de la arquitectura acinar.
- Relacionados con fibrosis pulmonar.
- TC: espacios quísticos usualmente de 1 cm de diámetro, aunque puede variar desde varios mm hasta varios cm, paredes de 1 a 3 mm de espesor y se presentan con apariencia lúcida en comparación con el parénquima pulmonar normal.

Diana Leguizamón, Ma. Celeste Pellegrini
Residentes de 2º año de Diagnóstico por Imágenes
Hospital de Trauma y Emergencias Dr. Federico Abete
Malvinas Argentinas

2012

PULMON EN PANAL DE ABEJAS



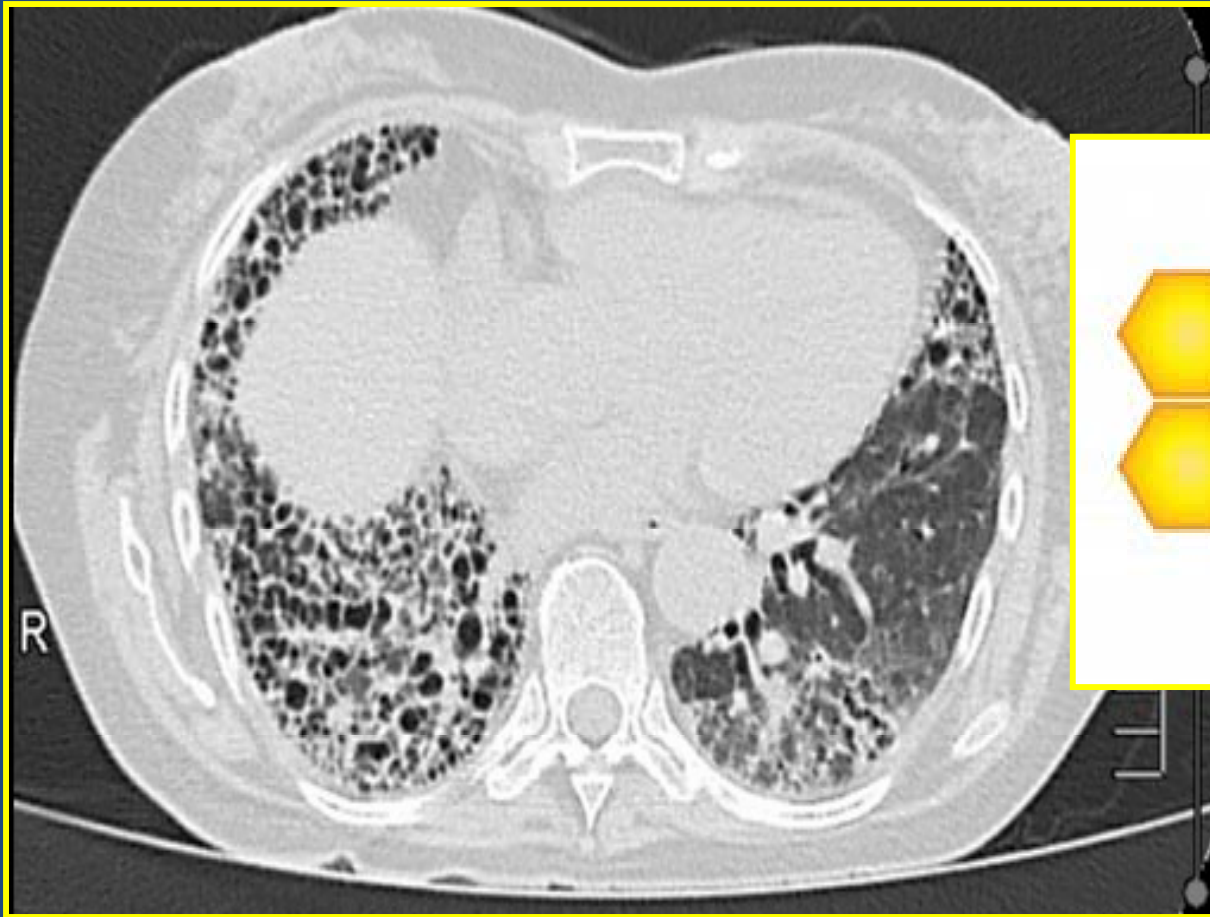

BIBLIOGRAFIA

- CT signs and patterns of lung disease. Collins J - *Radiol Clin North Am* - 01-NOV-2001; 39(6): 1115-35.
- High-resolution CT of the lung: patterns of disease and differential diagnoses. Gotway MB - *Radiol Clin North Am* - 01-MAY-2005; 43(3): 513-42, viii.
- Fleischner Society: Glossary of Terms for Thoracic Imaging David M. Hansell, Alexander A. Bankier, Heber MacMahon, Theresa C. McLoud, Nestor L. Müller, and Jacques Remy. *Radiology* March 2008 246:3 697; Published online January 14, 2008.