

# Hospital de Emergencia Dr Clemente Álvarez ( Rosario) *HECA*

## Signo de la Manzana Mordida

Autores: Cappa Gustavo, Brutinel Soledad, Crocenzi Marcelo, Lisandrello Nerina, Llahyah Eduardo, Salomón Lorena, Spagnolli Carina, Tassi Virginia.

✓ **Etiología:** Proceso infiltrativo maligno circunferencial de la pared intestinal, frecuentemente asociado a adenocarcinoma de colon.

✓ **Descripción del signo – Hallazgos Radiológicos en el Colon por Enema :**

- Imagen de resta - estenosis segmentaria - pasaje filiforme de la sustancia de contraste.
- Comienzo abrupto - hombros de la lesión.
- Irregularidad - asimetría de la mucosa.
- Engrosamiento de los pliegues mucosos.
- Pérdida del ribete de seguridad.



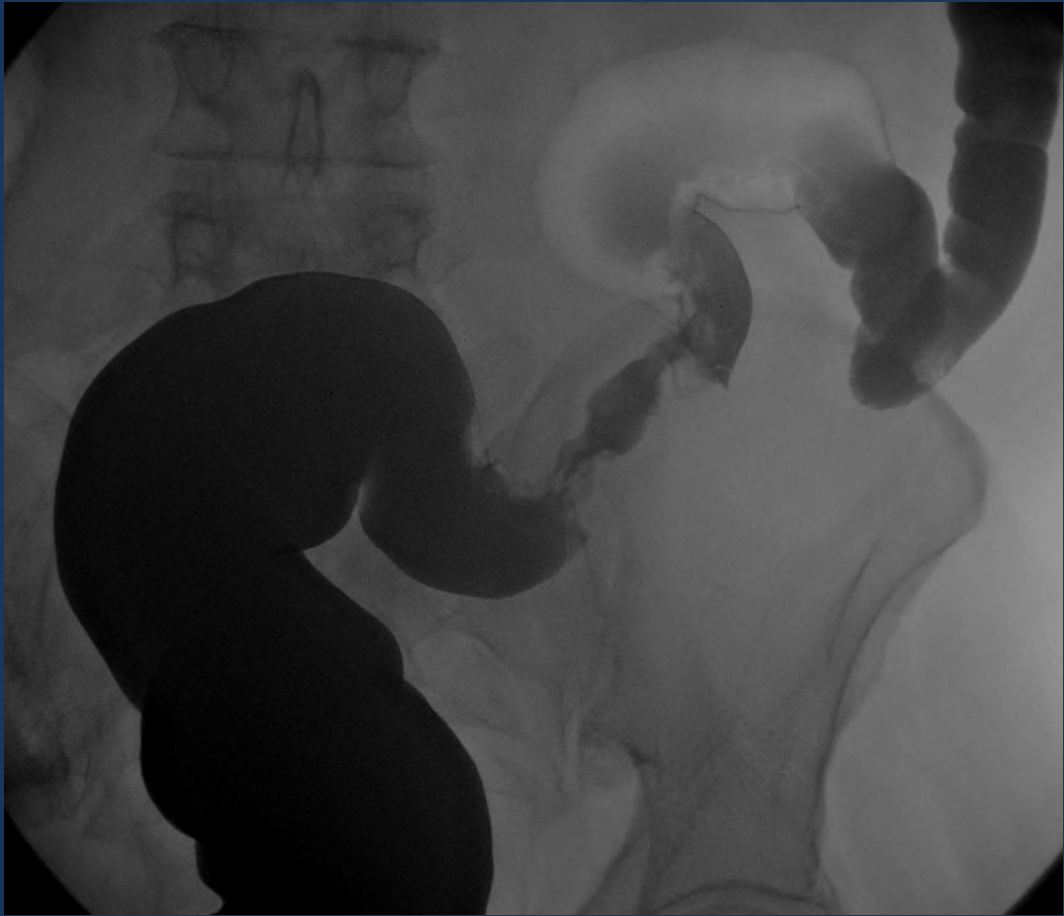

## **Bibliografía:**

- **Clare F. Selections from the Buffet of Food Signs in Radiology, RadioGraphics 2002; 22:1369–1384**
- **Gore Richard, Levine Marc, Lauferigor. Text Book of Gastrointestinal Radiology. Saunders Company 1994; volume one, page 1169-1196.**
- **Giménez Carlos. Manual de Diagnostico por Imágenes y terapia Radiante; tomo II, paginas 307-323.**
- **Enrique Pantoja.Object Radiography Contrived to Illustrate Basic Principles, Radigraphics 1990; 10:323-340.**
- **Alvin C. CT Colonography with Intravenous Contrast Material: Varied Appearances of Colorectal Carcinoma, RadioGraphics 2005; 25:1321–1334**