

SIGNO DE TERRY THOMAS

Aja Matías, Andrade Ana, Aristegui Natalia,
Donato Maren, Jensen Lucas, Turon Molina
Mariano, Spósito Noelia, Straub Victoria.

CIMED

Ensanchamiento y separación del espacio entre
el escafoides y el semilunar mayor a 2 mm.

SIGNO DE TERRY THOMAS



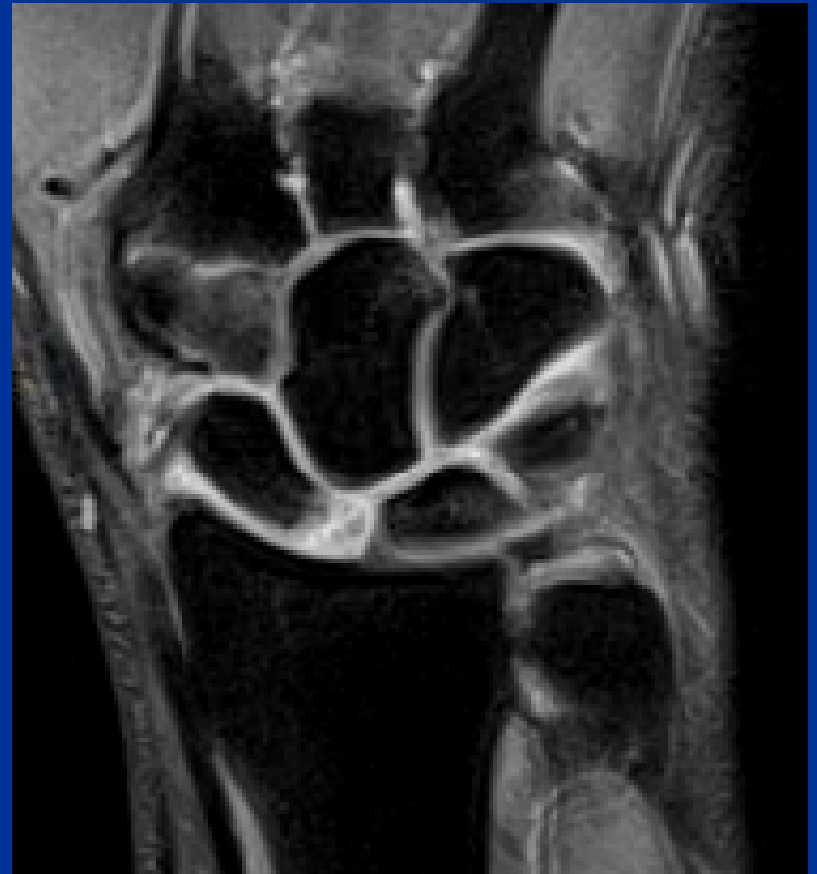

SIGNO DE TERRY THOMAS

En alusión al actor y comediante británico Terry Thomas, que tenía sus dientes incisivos muy separados.

Si bien el signo esta descripto originalmente el la radiografía en proyección anteroposterior, es también visible en cortes de resonancia magnética.

- Larrañaga V. El signo de Terry Thomas. RAR 2011; 75: 131-132.
- Mc Alinden PS. Imaging of the wrist. Imaging, 15 (2003), 180–192.
- Rathachai K. Multidetector CT of Carpal Injuries: Anatomy, Fractures, and Fracture-Dislocations. RadioGraphics 2008; 28:1771–1784