

SIGNO DE LA CABEZA DE COBRA

Aja Matías, Andrade Ana, Aristegui Natalia,
Donato Maren, Jensen Lucas, Turon Molina
Mariano, Spósito Noelia, Straub Victoria.

CIMED

Clásicamente descrito en estudios contrastados de la vía urinaria, corresponde a la dilatación tipo «quística» del extremo distal del uréter a nivel de su inserción en la vejiga.
Es un signo típico de ureteroceles intravesicales.

SIGNO DE LA CABEZA DE COBRA



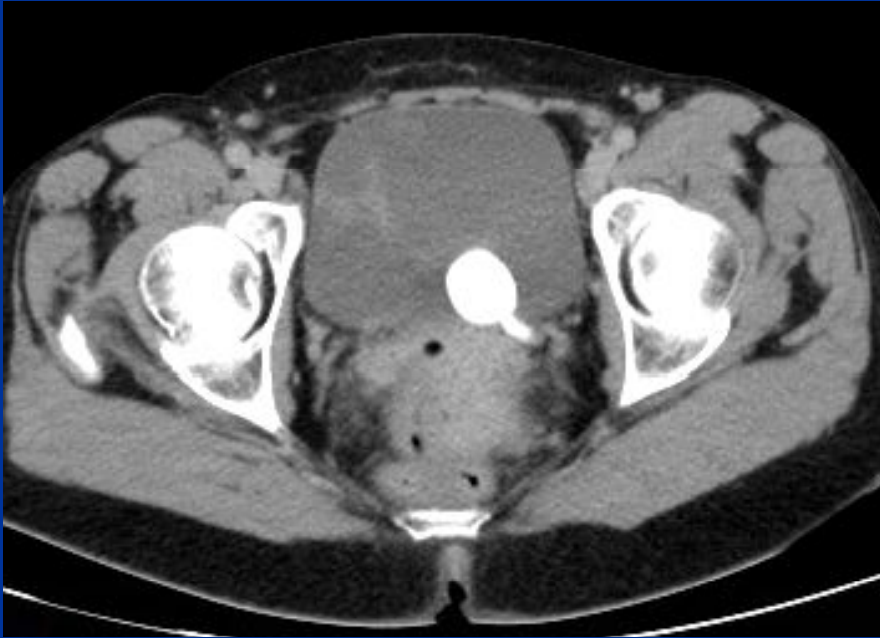

SIGNO DE LA CABEZA DE COBRA

Este tipo de ureteroceles también se llama ortotópico, ya que surge de un uréter con una inserción normal en el triángulo.

- Raymond B. Dyer, MD; Michael Y. Chen, MD; Ronald J. Zagoria, M. Classic Signs in Uroradiology. RadioGraphics 2004; 24:S247–S280 .
- Govind Chayhan. The Cobra Head Sign. Radiology 2002; 225, 781-782.
- Raymond B. Dyer, MD; Michael Y. M. Chen, MD; Ronald J. Zagoria, M. Intravenous Urography: Technique and Interpretation. RadioGraphics 2001; 21:799 – 82.