



argerich

Signo del Terry Tomas

Hospital General de Agudos “Dr. Cosme Argerich”

***Autores:** G. Espil, N. Diaz Villarroel, A. Oyarzún, R. Cardinali, R. Frioni.*

Descripción del Signo:

La subluxación rotatoria escafo-semilunar, producto de la rotura de los ligamentos escafolunares, observada en la incidencia posteroanterior de la radiografía directa de muñeca es conocida como “Signo de Terry Tomas”

Este signo toma su nombre del actor y comediante ingles homónimo que tenia sus dientes incisivos superiores muy separados recordando la separación observada entre el semilunar y el escafoides en la subluxación de dicha articulación.



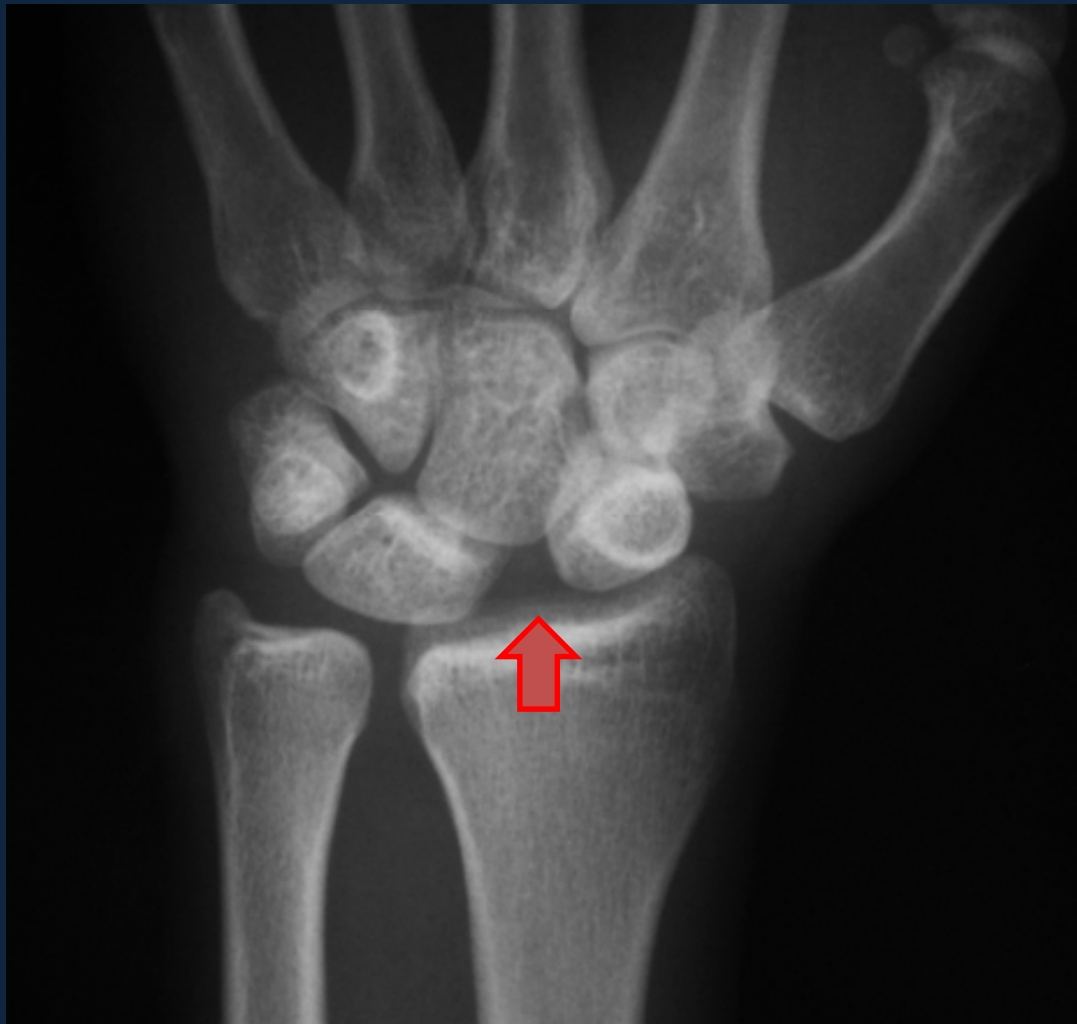

Radiografía directa posteroanterior de muñeca donde se observa subluxación rotatoria escafo-semilunar conformando el “Signo de Terry Tomas” (flecha)



Thomas Terry Hoar Stevens (1911-1990) mas conocido como “Terry Tomas” fue un actor cómico de gran fama en Inglaterra cuya característica física más llamativa era la separación entre los incisivos superiores

COMENTARIO

El “Signo de Terry Tomas” también es conocido como “Signo de David Letterman” y como “Signo de Laurie Hutton” debido a que estos personajes presentaban características similares en sus incisivos a los del actor británico, sin embargo, estos nombres no han llegado a ser tan populares en el ámbito radiológico

BIBLIOGRAFIA

1. Radiología del esqueleto Helms – 3ra ed. Madrid: Marbán;2010; 99
2. Greenspan A. Radiología en Ortopedia. 1º ed. Madrid: Marbán, 2000; 156-60
3. Signo de Terry-Thomas - Víctor Nebil Larrañaga Rev. argent. radiol. vol.75 no.2