



argerich 

Signo del Sombrero Mexicano

Hospital General de Agudos “Dr. Cosme Argerich”

Autores: G. Espil, N. Diaz Villarroel, A. Oyarzún, F. Cardinali, R. Frioni.

Descripción del Signo:

El “Signo del Sombrero Mexicano” constituye un hallazgo imagenológico de los estudios baritados con doble contraste del tubo digestivo en pacientes que presentan pólipos pediculados.

Se presenta como un doble anillo concéntrico que corresponde a la superposición de imágenes en la visión frontal de los pólipos pediculados de la pared no dependiente del intestino que simula a un sombrero mexicano visto desde arriba, donde la cabeza del pólipo corresponde al anillo externo y el tallo al interno.



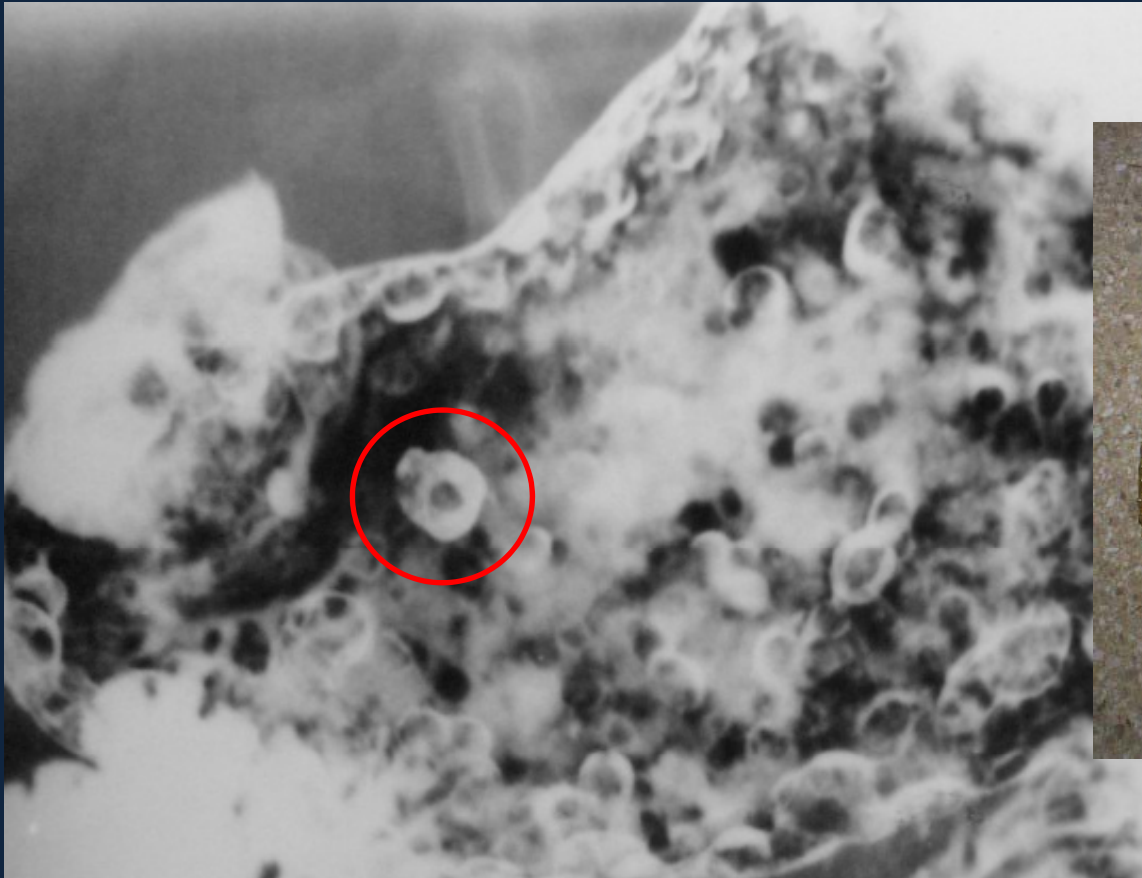

Estudio baritado con doble contraste en un paciente con Síndrome de Peutz-Jeghers
Se visualizan múltiples imágenes polipoideas que conforman el "Signo del Sombrero Mexicano" (circulo)



Sombrero mexicano también conocido como sombrero de charro.

Es una auténtica protección para el brillante sol de México y una de las artesanías más populares de ese país

BIBLIOGRAFIA

1. Diagnosis of Colorectal Neoplasms at Double-Contrast Barium Enema Examination. Marc S. Levine, MD Stephen E. Rubesin, MD Igor Laufer, MD Hans Herlinger, MD. Radiology 2000; 216:11–18
2. Classic signs in gastrointestinal radiology. Part 2. Michael Baldwin, MD, Justin Genant, MD, John Braver, MD, and Koenraad J. Mortele, MD. Applied Radiology. Enero-febrero 2012.
3. Diagnostico por imágenes. 3ra Ed. Pedrosa, 2008, Marban, Tomo 2 Abdomen, pag 349
4. Fundamentals of diagnostic radiology. William E. Brant, Clyde A. Helms. Tercera Edición. Capítulo 2. Página 822.