

Signo del Halo



El signo del halo por TC indica una lesión nodular rodeada de un infiltrado en vidrio esmerilado que expresa sangrado o edema.

Hospital El Cruce, Florencio Varela. Buenos Aires

Autores: Hinojosa Grover R3, D'Agostino Silvana V. R2, Calvo María Soledad R1

Signo del Halo



ALTA COMPLEJIDAD EN RED
Hospital El Cruce
Dr. Néstor Carlos Kirchner



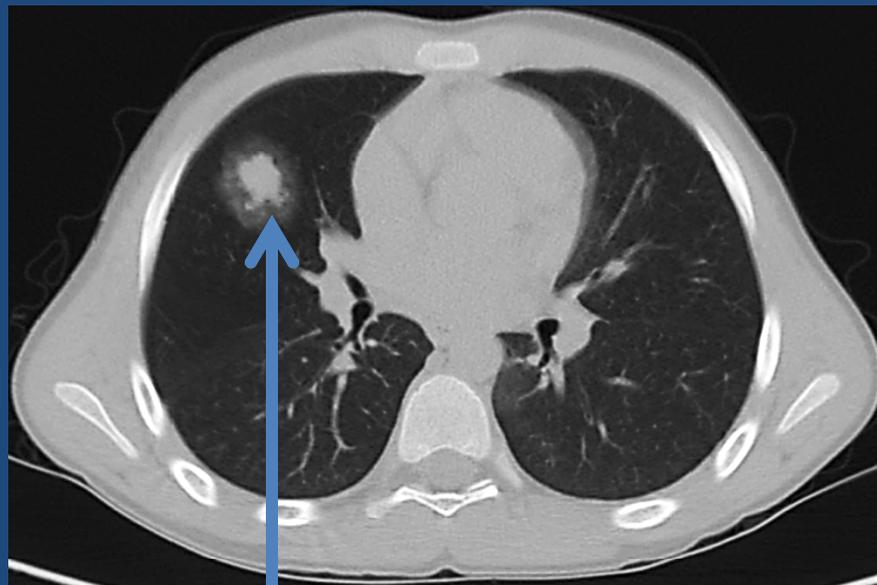

Halo



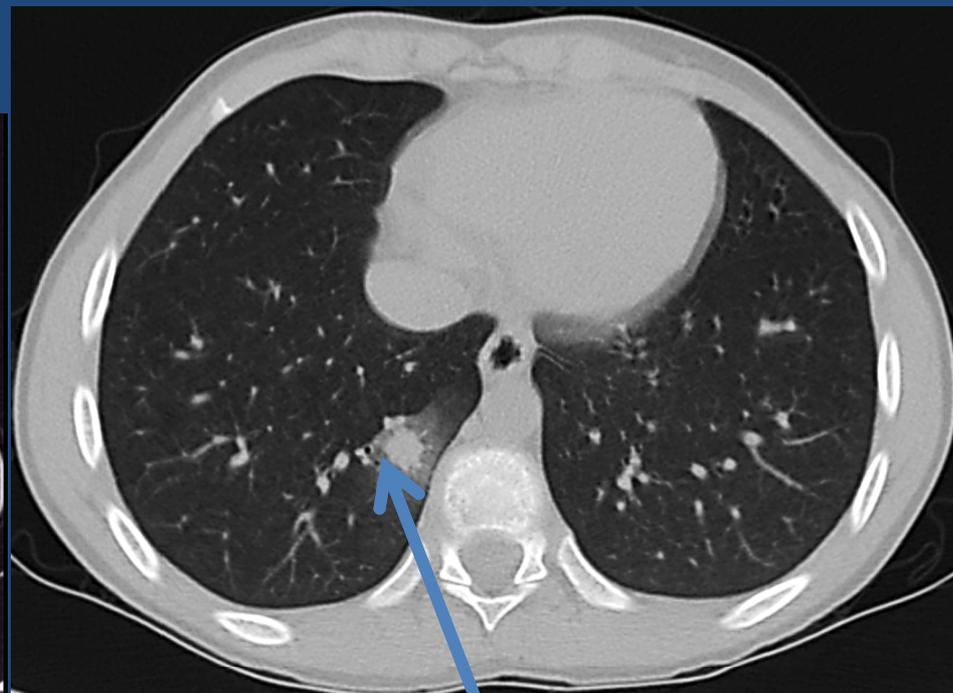

Nódulo

Signo del Halo



El signo es inespecífico por si solo. Puede ser causado por infiltración inflamatoria, hemorrágica o neoplásica del parénquima pulmonar. Debe asociarse junto con la clínica para poder acotar la lista de diagnósticos presuntivos.

Bibliografía:

1. CT halo sign: the spectrum of pulmonary diseases. Y R Lee et al. BJR, 78(2005), 862-865.
2. Imaging of pulmonary infections. Muller Nestor L et al. 1ra Ed. 2007.
3. Body TC con correlación RM. J K T Lee et al. Tomo 1 2007.