

# Signo de la loncha de salami

Canavosio, Nicolás; Cámara, Juan Pablo; Salvatierra, Walter;  
Sanz, Ramón.

Hospital San Roque. Córdoba.

El hamartoma de la mama o fibroadenolipoma de la mama es una lesión nodular bien definida e indolora, encapsulada. Se presenta con mayor frecuencia en las mujeres en la edad media de la vida.

Histológicamente los hamartomas mamarios contienen tejido mamario lobular con diversa cantidad de tejido fibroso, fibroquístico y adiposo. Algunos tipos raros de hamartoma incluyen tejido muscular y cartilaginoso.



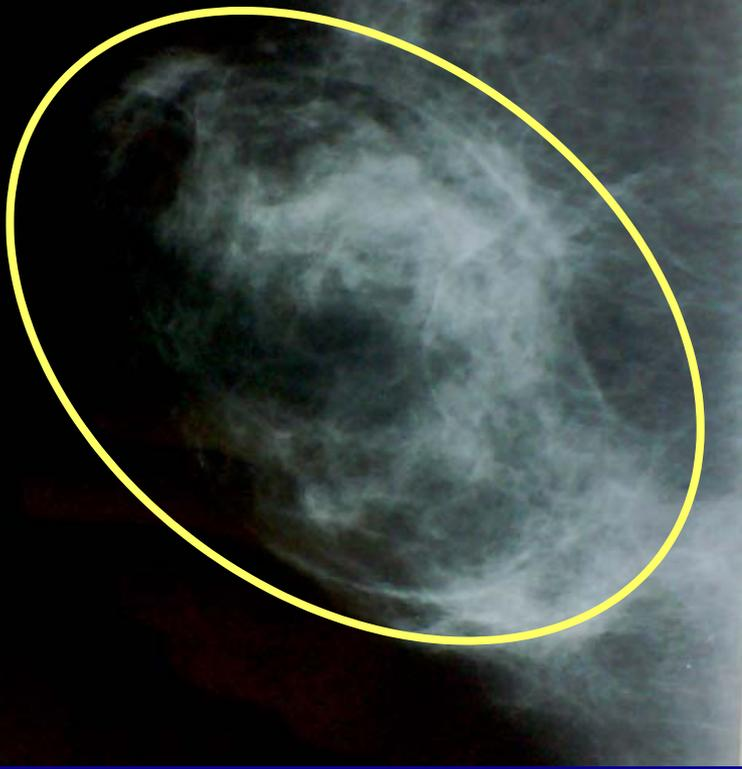

Hamartoma



loncha de salami

# Signo de la loncha de salami

- En mamografía los hamartomas aparecen típicamente como una lesión redonda u oval que contiene tanto densidad grasa como de partes blandas, con un margen liso y algunas veces con una fina pseudocápsula producida por la compresión del tejido adyacente.
- Bibliografía:
  - [Dra. Mercedes Pérez Vázquez, Dra. Juana T. Santiago Pérez, Dra. Amparo de la C. Rivera Valdespino y Dra. Petra E. Beltrán Sánchez](#)  
**Rev Cubana Cir 2004;43(2)**