Signo del aneurisma cereza en SNC

Participantes: Carina Spagnoli, Eduardo Llahyah, Gustavo Cappa, Lorena Salomón, Marcelo Crocenzi, Soledad Brutinel y Virginia Tassi

Hospital de Emergencias Dr. Clemente Alvarez. Rosario

- Son aneurismas saculares intracraneales que se asemejan a una cereza de tamaño y forma.
- Congénitos y se producen en los puntos donde las arterias bifurcan.
- Ocurren en hasta un 2% de la población general y en 3% - 13% de los pacientes con enfermedad renal poliquística. También se asocian con la coartación de aorta
- El 80% de los aneurismas cerezas surgen del polígono de Willis, y 20% ocurren en la fosa posterior.



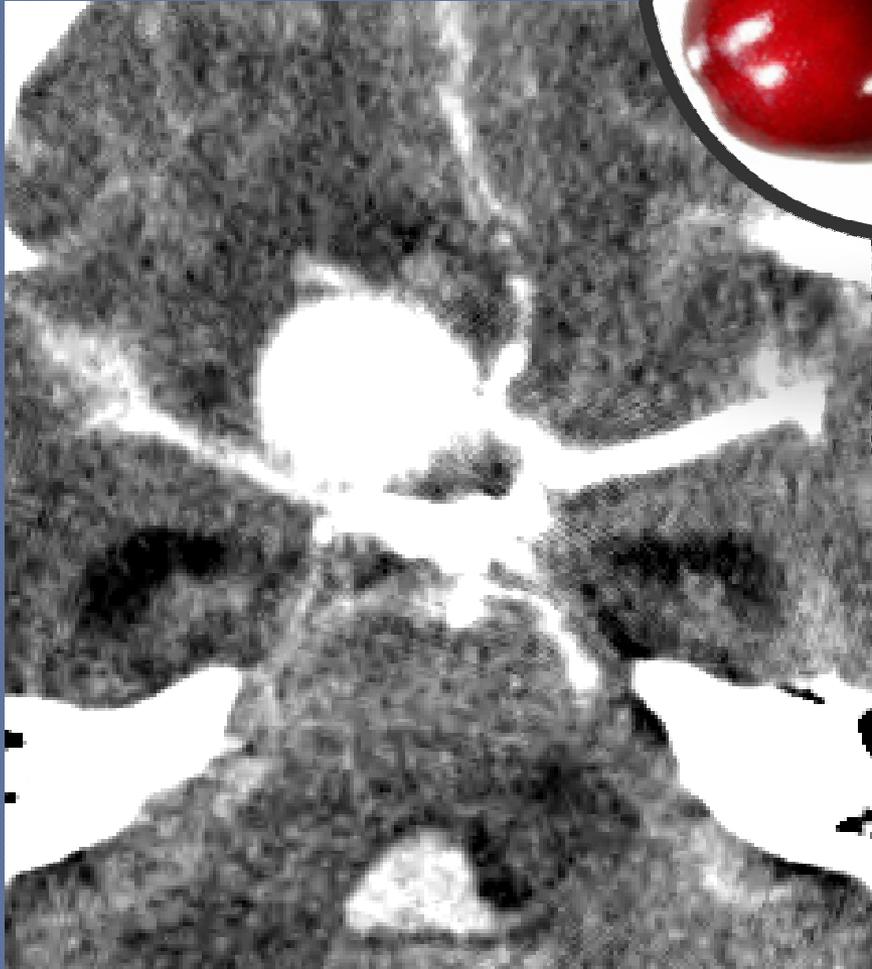

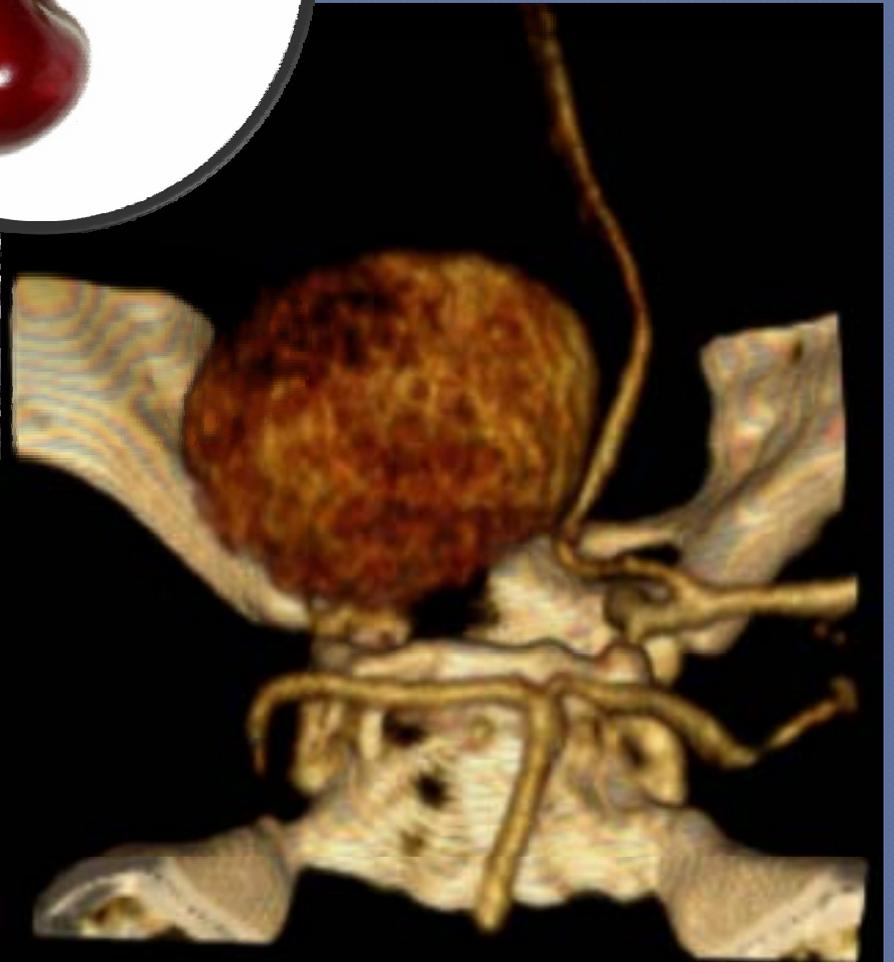

Bibliografía

- David Sutton. Text Book of Radiology and Imaging. 7th ed. Churchill Livingstone, 2002.
- Dahnert W. Radiology review manual 3rd ed. Baltimore, MD: Williams & Wilkins, 1996